



Varizes de esôfago de grosso. Presença de “red spots” que caracterizam um maior risco de sangramento.



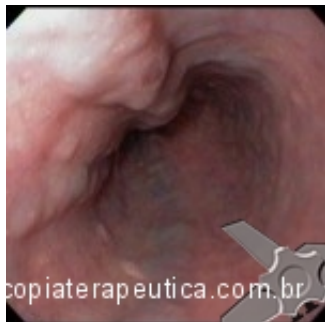

Varizes de fino calibre



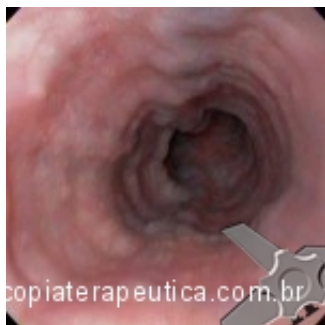

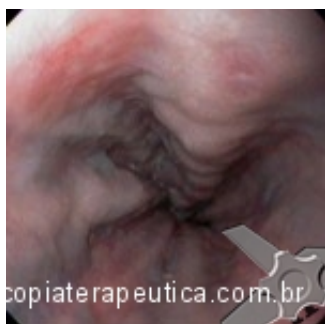

Varizes de médio calibre



