



Variz de fundo com sangramento



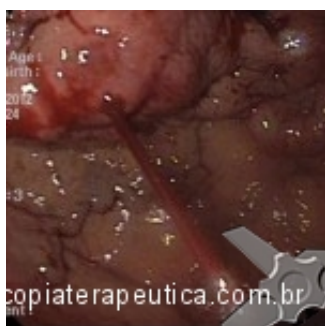

Variz de fundo com sangramento



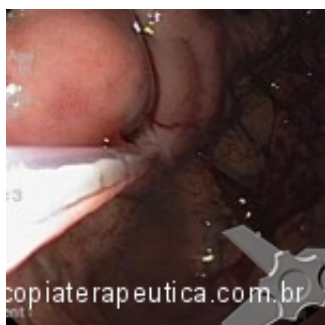

Injeção de cianoacrilato



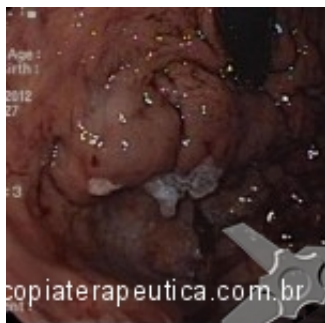

Aspecto pós hemostasia com cianoacrilato



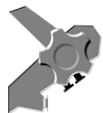

**ENDOSCOPIA  
TERAPÊUTICA**