



com quadro de hemorragia digestiva.

Lesão subepitelial em intestino delgado em paciente



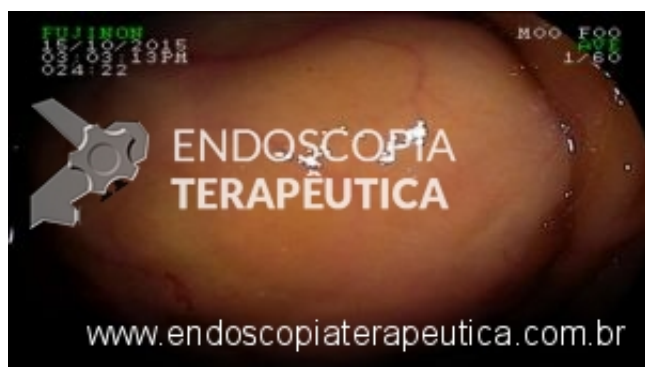

sendo identificada lesão subepitelial em duodeno distal.

Paciente com quadro de hemorragia digestiva tendo



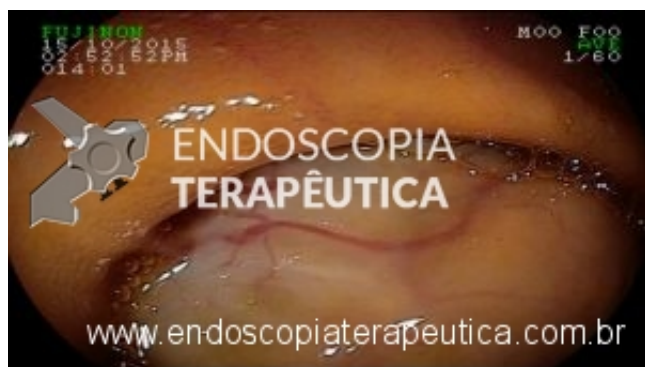

Paciente apresentando tumor estromal (GIST) em



intestino delgado com apresentação clínica com hemorragia digestiva.