A classificação de Siewert é utilizada em adenocarcinomas da junção esofagogástrica.

É de grande utilidade para guiar a conduta cirúrgica (esofagectomia subtotal *versus* gastrectomia total com esofagectomia distal)



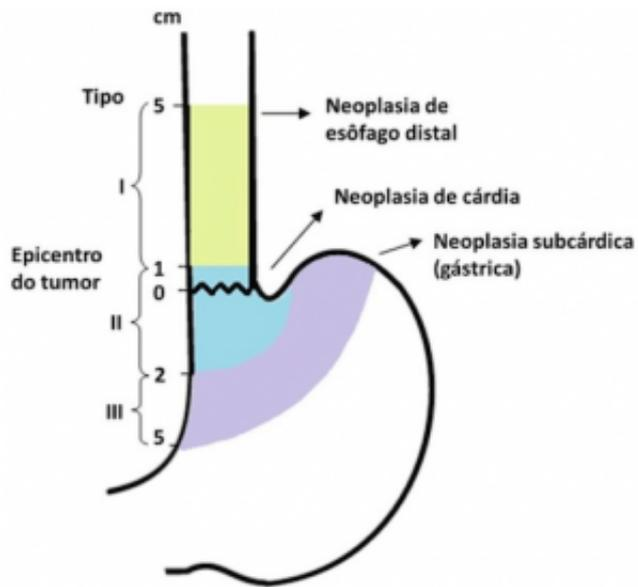

- Tipo I: adenocarcinoma de esôfago distal
- Tipo II: o verdadeiro carcinoma da cárdia
- Tipo III: carcinoma gástrico sub-cárdico