Paciente do sexo feminino, 65 anos, submetida a gastrectomia total por neoplasia gástrica (há 4 anos). Queixa-se de disfagia para sólidos, embora nunca tenha apresentado impactação alimentar. Realizada endoscopia digestiva alta: (clique na imagem para ampliar)



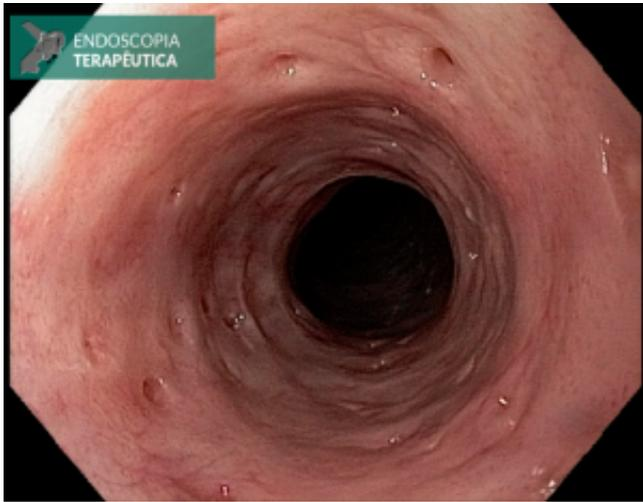

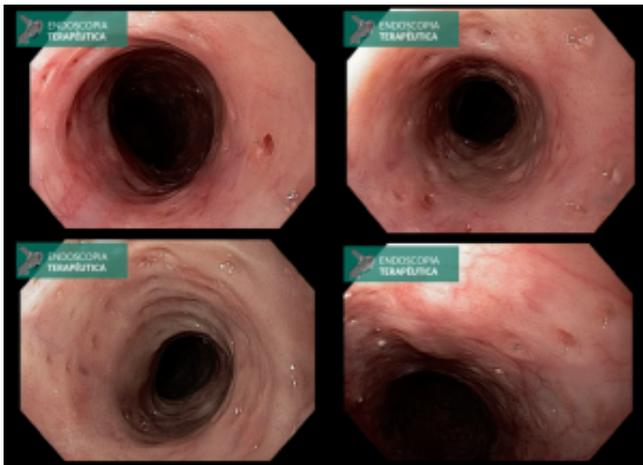

**QUAL SUA HIPÓTESE DIAGNÓSTICA?**

```
(function(d, s, id){ var js, fjs = d.getElementsByTagName(s)[0]; if (d.getElementById(id)) { return;} js =  
d.createElement(s); js.id = id; js.src = "//connect.facebook.net/en_US/sdk.js";  
fjs.parentNode.insertBefore(js, fjs); })(document, 'script', 'facebook-jssdk');
```

Facebook

---

Apenas nos diga quem você é para ver o resultado!

Mostrar meu resultado >>



Qual sua hipótese?

Acertei %%score%% em %%total%%

Compartilhe seus resultados

---

Facebook

Facebook

Twitter

Google+

---

```
/* JS debug. Use $_GET['wpvq_js_debug'] to enable it. */ var wpvq_js_debug = false;
```

```
var wpvq_ans89733 = {"a9374":{"106":"0","107":"0","108":"0","109":"0","110":"1"},"ra98euef":{"22":  
{"ai0099":"110","e9878":"
```

A pseudodiverticulose intramural do esôfago (PIE) é um achado raro, de etiologia incerta, geralmente associado com condições de inflamação crônica como refluxo gastroesofágico, candidíase, diabetes mellitus e acalásia.

Histologicamente, a PIE é caracterizada pela dilatação dos dutos excretores das glândulas submucosas do esôfago, associado a um processo inflamatório crônico ao seu redor, o que leva a dificuldade do funcionamento da glândula, que progressivamente vai se dilatando. Pela sua localização profunda, o diagnóstico histológico muitas vezes não é possível com as biópsias endoscópicas.

O sintoma predominante é disfagia (80% dos casos), mas esta condição pode ser assintomática. Candidíase é um achado frequentemente associado. Endoscopicamente, observam-se múltiplos óstios semelhantes a pequenos divertículos, predominantemente no esôfago proximal e médio. Em algumas dessas aberturas pode-se notar a presença de secreção esbranquiçada (observe as duas figuras da direita). O tratamento é focado na doença de base (refluxo, candidíase, etc), mas pode ser necessário dilatação endoscópica em alguns casos.

Referência: de Oliveira LL, Carneiro FO, Baba ER, Vilaça TG, Chaves DM, Artifon EL, de Moura EG, Sakai P. Esophageal intramural pseudodiverticulosis: a rare endoscopic finding. Case Rep Med. 2013;2013:154767."}}};

```
/* Global var */ var wpvq_front_quiz = true; // useful for wpvq-front-results var quizName = "Qual sua hipótese?"; var quizId = 22; var totalCountQuestions = 1; var askEmail = false; var askNickname = false; var forceToShare = false; var wpvq_type = "WPVQGameTrueFalse";
```

```
var wpvq_hideRightWrong = false;
```

```
var wpvq_refresh_page = false; var wpvq_force_continue_button = false; var wpvq_browser_page = 0; var wpvq_answersStatus = []; var wpvq_countQuestions = false;
```

```
var wpvq_scroll_top_offset = 0; var wpvq_scroll_speed = 750;
```

```
var wpvq_autoscroll_next_var = false; var wpvq_progressbar_content = 'percentage'; var wpvq_wait_trivia_page = 1000;
```

```
var i18n_wpvq_needEmailAlert = "Você precisa fornecer um email para ver os resultados."; var i18n_wpvq_needNicknameAlert = "Você tem que fornecer um nickname para ver seus resultados."; var wpvq_checkMailFormat = true;
```

```
var wpvq_local_caption = 'Acertei %%score%% em 1'; var wpvq_refresh_url = '//endoscopiaterapeutica.com.br/wp-content/plugins/kalins-pdf-creation-station/kalins_pdf_create.php?singlepost=po_2076&&wpvqas=%%wpvqas%%'; var wpvq_share_url = 'https://endoscopiaterapeutica.com.br/quiz/quiz-qual-sua-hipotese/'; var wpvq_facebook_caption = 'Acertei %%score%% em 1 , e você?'; var wpvq_facebook_description = '%%details%%'; var wpvq_facebook_picture = null;
```

```
var wpvq_redirection_page = "";
```

### Assuntos relacionados:

[- Galeria de imagem de Esofagite por Cândida](#)

[- Galeria de imagem de Esofagite Eosinofílica](#)

[- Classificação de Kodosi - Esofagite por cândida](#)

[- Galeria de imagem sobre Divertículos esofageanos](#)

[- QUIZ- Qual a nomenclatura deste divertículo esofageano ?](#)

[- Divertículo de Zenker vs Divertículo de Killian-Jamieson](#)

