

## QUIZ ! Lesão pancreática, você acerta o diagnóstico ? - agosto 2017

Por Luciano Lenz - Endoscopia Terapêutica - <https://endoscopiaterapeutica.com.br>

---

Paciente sexo feminino, 47 anos, com antecedente de hemangioblastoma de retina e tumores de células renais. Faz exames de rotina, com achado de lesão pancreática.

Complementou-se a avaliação com ressonância magnética de abdomen e ecoendoscopia, com os seguintes achados :



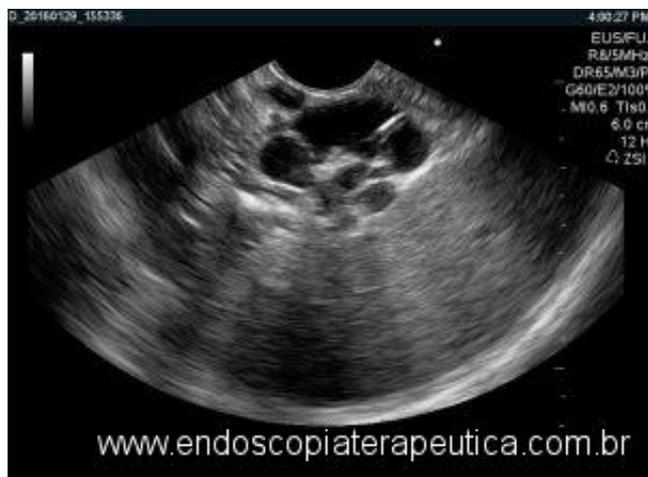

Ecoendoscopia



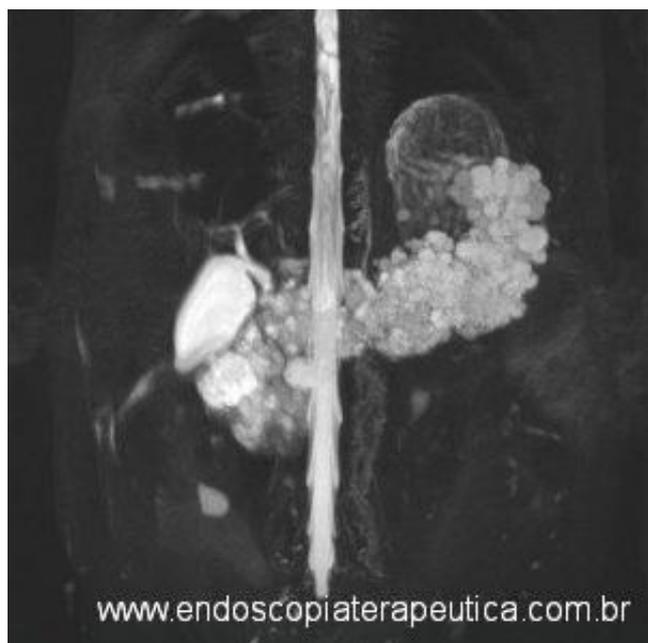

Ressonancia magnética de abdomen.