Quiz: Lesão bulbar – Qual sua hipótese? - novembro 2020

Por Matheus Franco - Endoscopia Terapêutica - <https://endoscopiaterapeutica.com.br>

Paciente do sexo masculino, 55 anos, realizou exame de endoscopia digestiva alta por dor epigástrica. No exame de endoscopia observado, lesão no bulbo duodenal, sendo posteriormente realizada ecoendoscopia com punção (fotos dos exames abaixo):





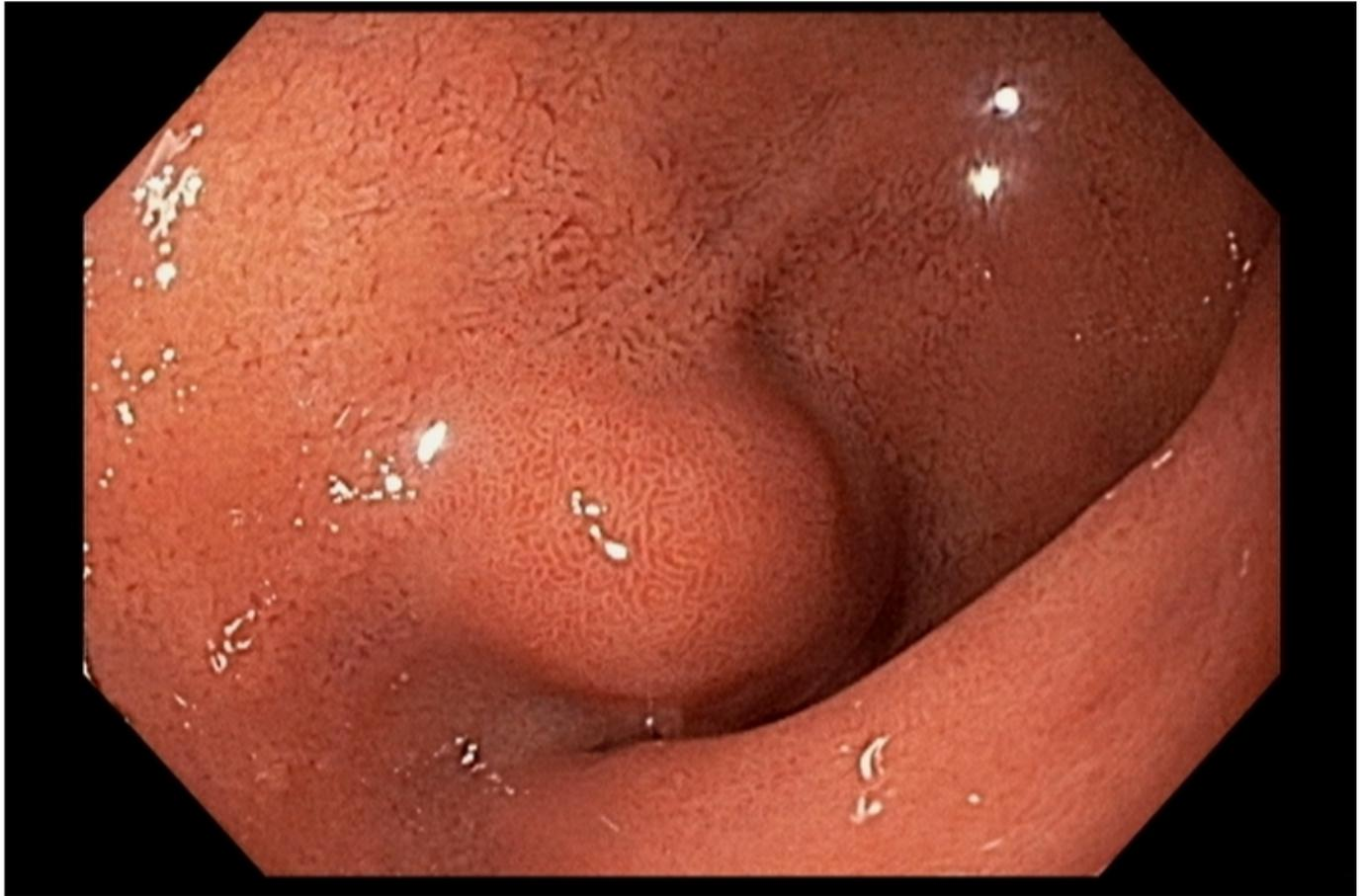

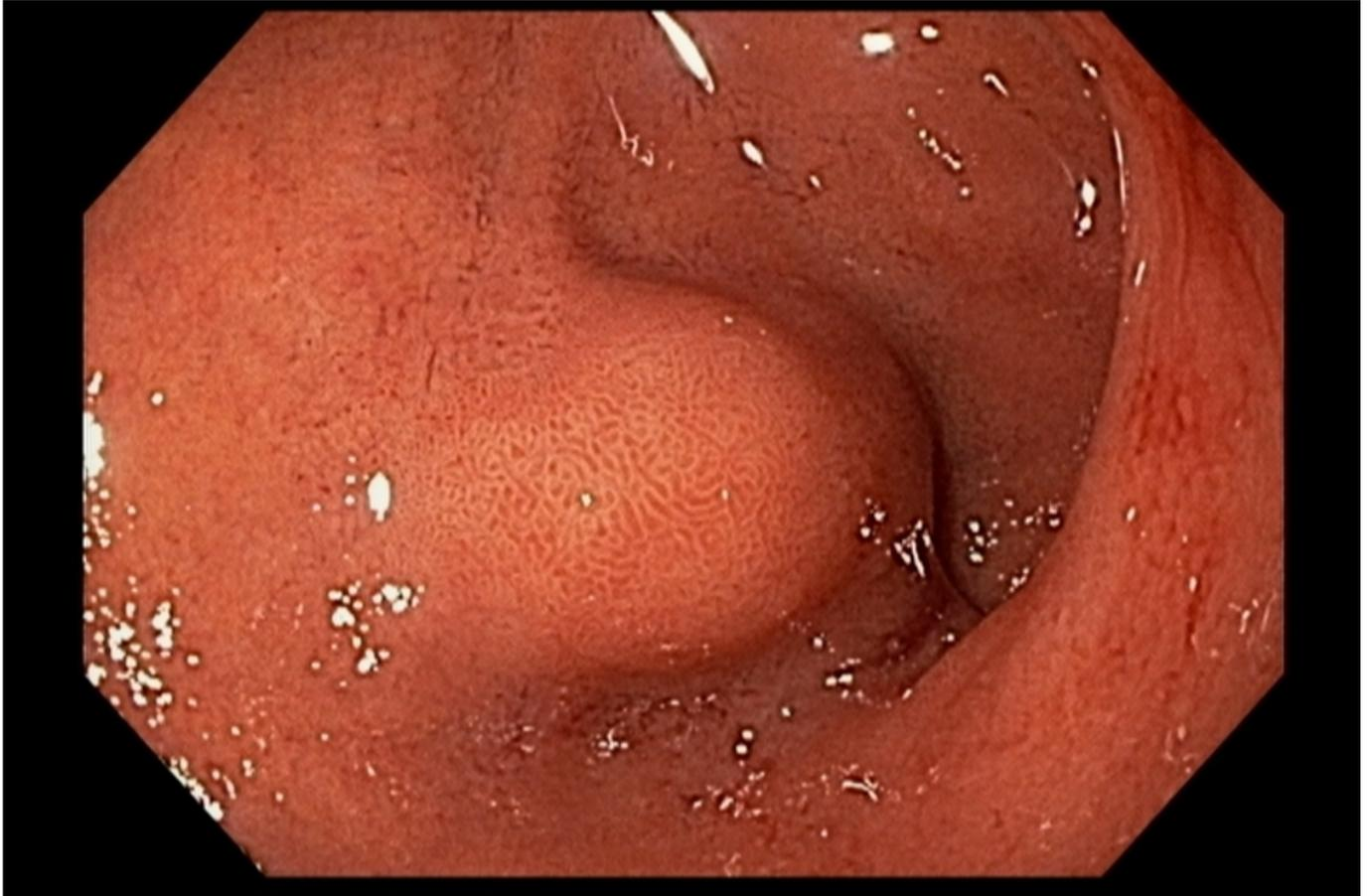

Quiz: Lesão bulbar – Qual sua hipótese? - novembro 2020

Por Matheus Franco - Endoscopia Terapêutica - <https://endoscopiaterapeutica.com.br>



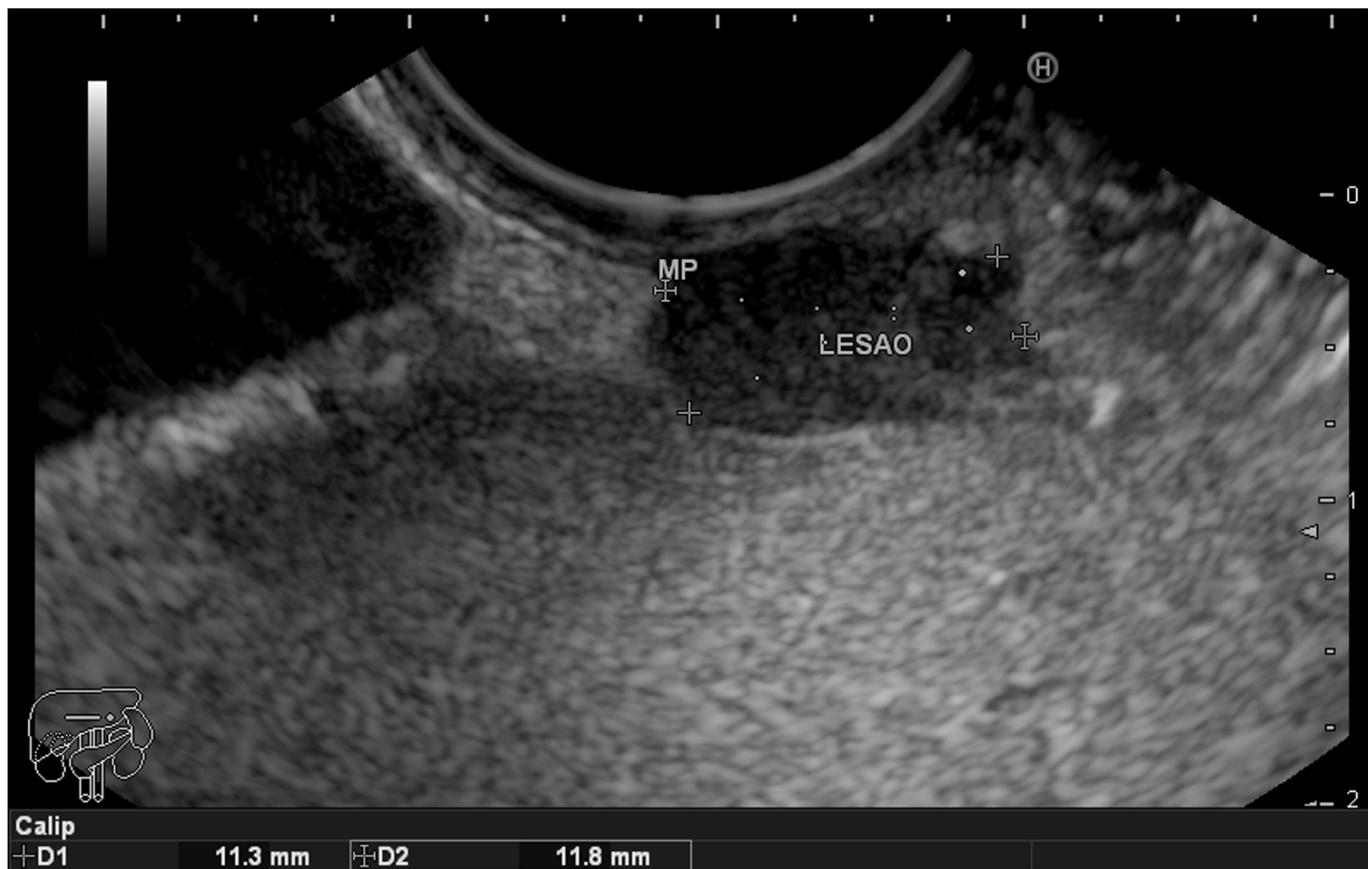

Quiz: Lesão bulbar – Qual sua hipótese? - novembro 2020

Por Matheus Franco - Endoscopia Terapêutica - <https://endoscopiaterapeutica.com.br>

Quiz: Lesão bulbar – Qual sua hipótese? - novembro 2020

Por Matheus Franco - Endoscopia Terapêutica - <https://endoscopiaterapeutica.com.br>



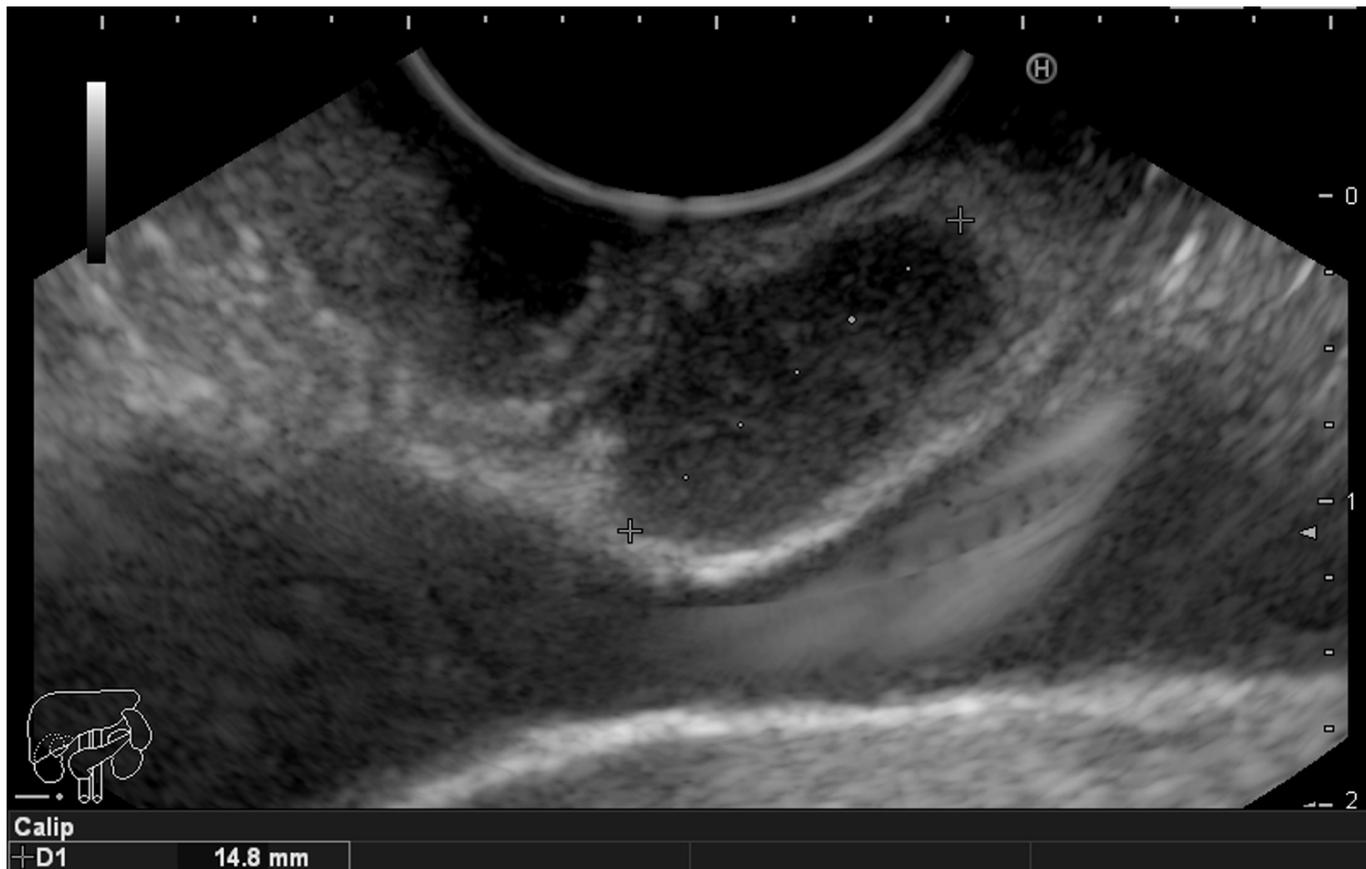

Quiz: Lesão bulbar – Qual sua hipótese? - novembro 2020

Por Matheus Franco - Endoscopia Terapêutica - <https://endoscopiaterapeutica.com.br>



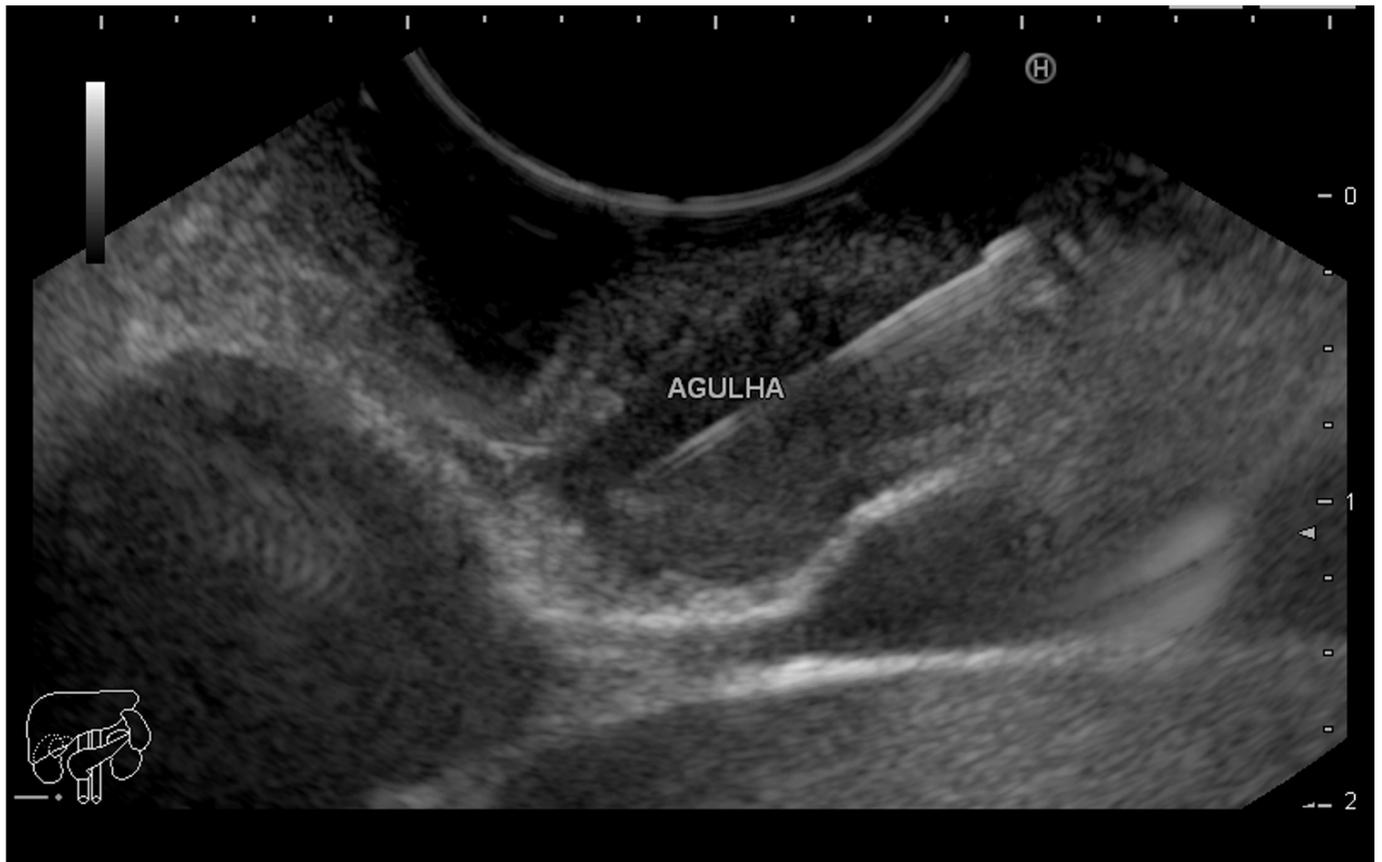

```
(function(d, s, id){ var js, fjs = d.getElementsByTagName(s)[0]; if (d.getElementById(id)) {return;} js = d.createElement(s); js.id = id; js.src = "//connect.facebook.net/en_US/sdk.js"; fjs.parentNode.insertBefore(js, fjs); }(document, 'script', 'facebook-jssdk'));
```

Facebook

Apenas nos diga quem você é para ver o resultado!

Mostrar meu resultado >>



gist bulbar

Acertei %%score%% em %%total%%

Compartilhe seus resultados

Facebook

Facebook

Twitter

Google+

```
/* JS debug. Use $_GET['wpvq_js_debug'] to enable it. */ var wpvq_js_debug = false;
```

```
var wpvq_ans89733 = {"a9374":{"1359":"0","1360":"0","1361":"0","1362":"1","1363":"0"},"ra98euef":{"278":{"ai0099":"1362","e9878":"
```

Trata-se de uma lesão elevada recoberta por mucosa normal, de aspecto subepitelial, localizada no bulbo que à ecoendoscopia apresentava-se como uma lesão hipoecoica, ovalada, homogênea, com bordas bem definidas, sem fluxo ao doppler, medindo 1,5 cm no maior eixo, localizada na camada muscular própria (quarta camada). Esses dados, extraídos da análise das fotos acima, levariam à hipótese de GIST.

Realizadas punções ecoguiadas que mostraram a presença de células fusiformes, a análise imunohistoquímica mostrou **C-Kit positivo e DOG1 positivo, compatível com o diagnóstico de tumor estromal gastrointestinal (GIST).**

Sobre as outras alternativas: a variz duodenal apresenta fluxo ao doppler e localiza-se na submucosa. Não seria compressão extrínseca porque a ecoendoscopia mostrou lesão nodular da parede duodenal. Pâncreas ectópico é uma lesão hipoecoica levemente heterogênea, localizada predominantemente na camada submucosa."}}};

```
/* Global var */ var wpvq_front_quiz = true; // useful for wpvq-front-results var quizName = "gist bulbar"; var quizId = 252; var totalCountQuestions = 1; var askEmail = false; var askNickname = false; var forceToShare = false; var wpvq_type = "WPVQGameTrueFalse";
```

```
var wpvq_hideRightWrong = false;
```

```
var wpvq_refresh_page = false; var wpvq_force_continue_button = false; var wpvq_browser_page = 0; var wpvq_answersStatus = []; var wpvq_countQuestions = false;
```

```
var wpvq_scroll_top_offset = 0; var wpvq_scroll_speed = 750;
```

```
var wpvq_autoscroll_next_var = false; var wpvq_progressbar_content = 'percentage'; var wpvq_wait_trivia_page = 1000;
```

```
var i18n_wpvq_needEmailAlert = "Você precisa fornecer um email para ver os resultados."; var i18n_wpvq_needNicknameAlert = "Você tem que fornecer um nickname para ver seus resultados."; var wpvq_checkMailFormat = true;
```

```
var wpvq_local_caption = 'Acertei %%score%% em 1'; var wpvq_refresh_url = '//endoscopiaterapeutica.com.br/wp-content/plugins/kalins-pdf-creation-station/kalins_pdf_create.php?singlepost=po_11842&&wpvqas=%%wpvqas%%'; var wpvq_share_url = 'https://endoscopiaterapeutica.com.br/quiz/quiz-lesao-bulbar-qual-sua-hipotese/'; var wpvq_facebook_caption = 'Acertei %%score%% em 1 , e você?'; var
```

wpvq_facebook_description = '%%details%%'; var wpvq_facebook_picture = null;

var wpvq_redirection_page = '';

Acesse o [Endoscopia Terapêutica](#) para tomar contato com mais [artigos comentados](#), [assuntos gerais](#),



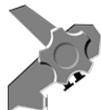

**ENDOSCOPIA
TERAPÊUTICA**

[casos clínicos](#), [quizzes](#), [classificações](#) e mais!