



LST de reto distal



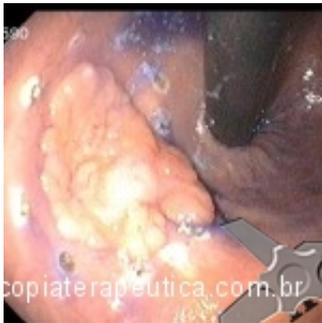

Demarcação da área de ressecção



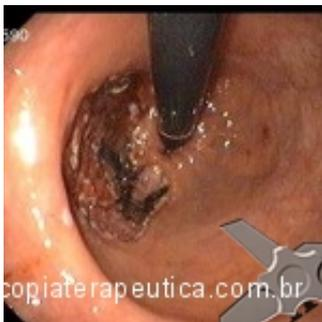

Área cruenta pós ESD



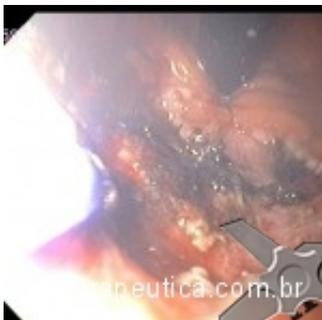

Área cruenta pós ESD



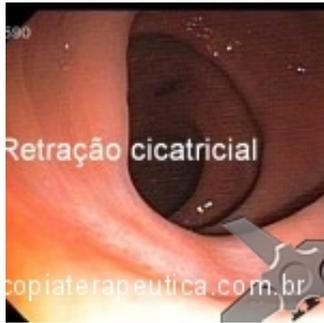

2 meses pós ressecção

Descritores: ESD, Dissecção endoscópica da submucosa, tumor precoce, lesão precoce, neoplasia



precoce, early cancer, reto, adenocarcinoma.