



Ecoendoscopia – Neoplasia cística serosa no corpo do pâncreas com típico padrão microcístico (“favo-de-mel”).



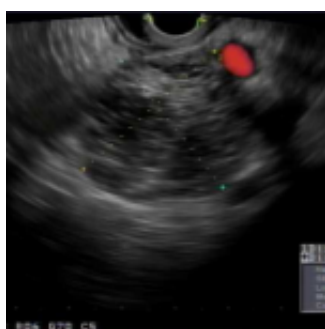

Ecoendoscopia com Doppler – Cisto medindo 3,4 cm no maior diâmetro.



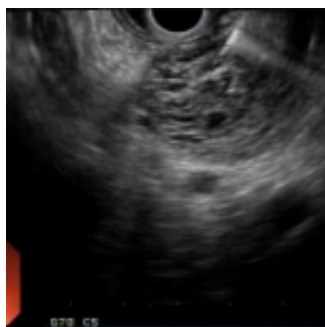

Punção ecoguiada com agulha de 22G revelou CEA: 4 ng/mL.