



Lesão subepitelial de bulbo duodenal



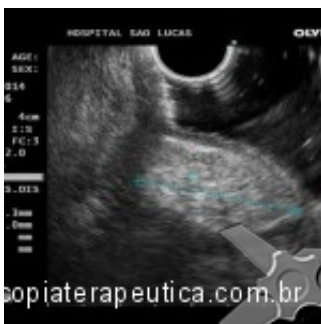

EUS – lesão hiperecólica de segunda camada



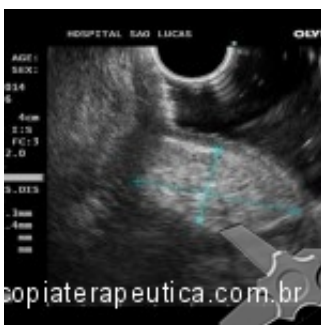

medida



