

## Confira lesões vasculares em intestino delgado



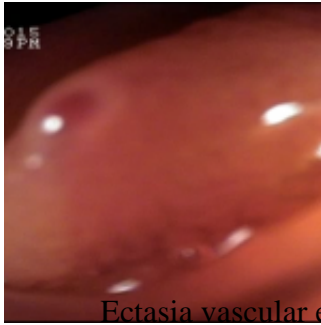

Ectasia vascular em jejuno



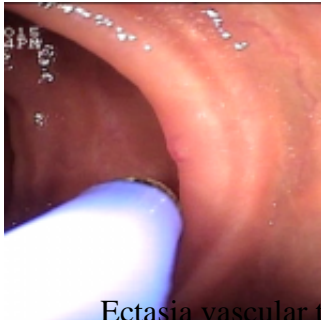

Ectasia vascular tipo 1a de Yano-Yamamoto em intestino delgado



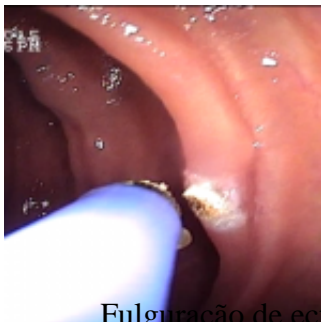

Fulguração de ectasia com plasma de argônio



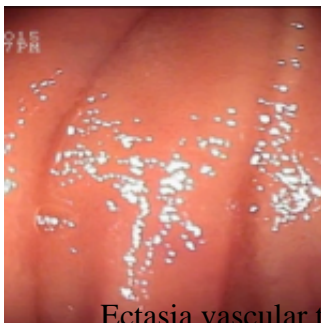

Ectasia vascular tipo 1a de Yano-Yamamoto



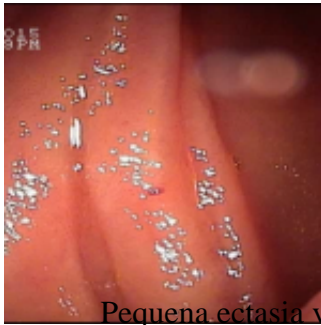

Pequena ectasia vascular em jejuno cuja identificação necessita de exame cuidadoso e remoção de sujidades e bolhas



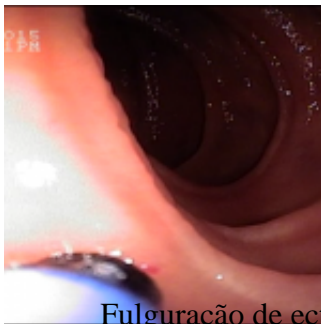

Fulguração de ectasia vascular com uso do plasma de argônio



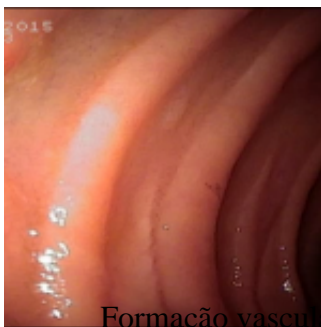

Formação vascular pulsátil com discreta dilatação venosa subjacente



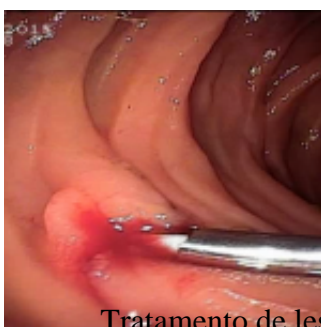

Tratamento de lesão vascular com aplicação de hemoclipse



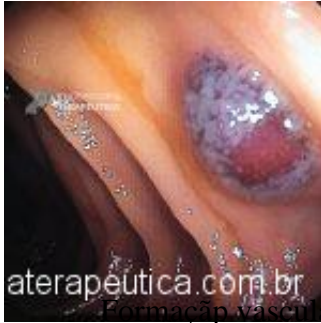

Lesão vascular tipo hemangioma em jejuno



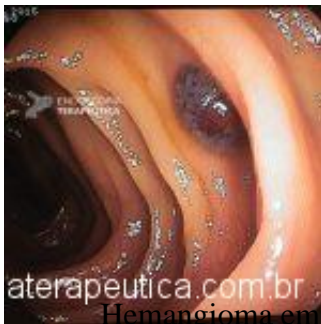

Hemangioma em intestino delgado



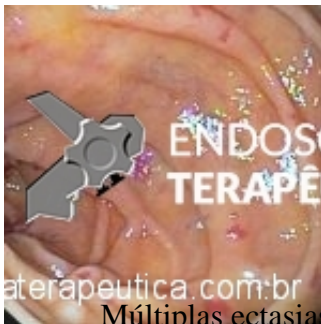

Múltiplas ectasias vasculares em duodeno em paciente com síndrome de Osler Weber Rendu