

RNM com ducto comum biliopancreático longo.



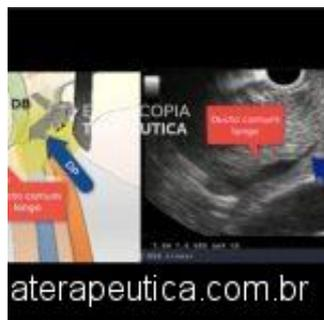

Correlação entre imagem ecoendoscópica e ilustração com o probe localizado no estômago.



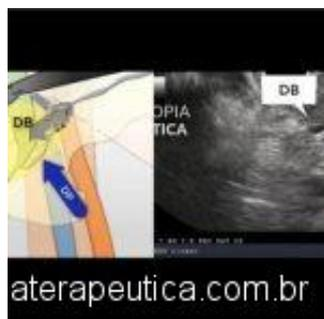

Correlação entre imagem ecoendoscópica e ilustração com o probe localizado no bulbo.



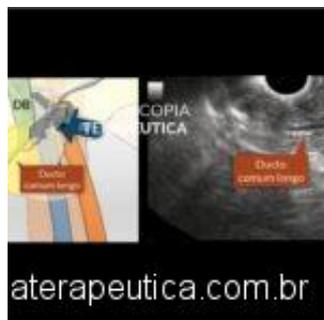

Correlação entre imagem ecoendoscópica e ilustração com o probe localizado na segunda porção duodenal.



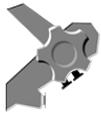

**ENDOSCOPIA
TERAPÊUTICA**