



Dilatação do ducto pancreático principal na altura do corpo pancreático



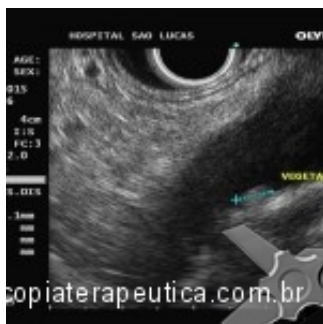

Ducto pancreático principal dilatado com vegetação intraductal na altura do colo do pâncreas



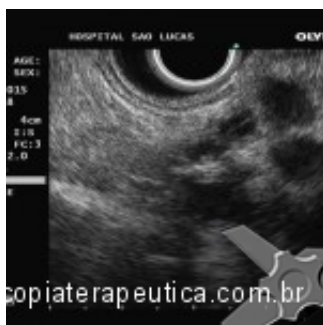

Lesão cística na cabeça pancreática



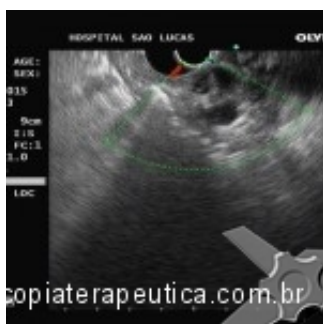

Lesão sólida cística na cabeça pancreática



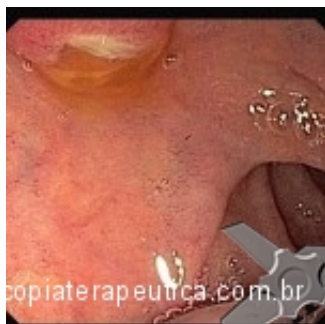

Saída de muco pela papila



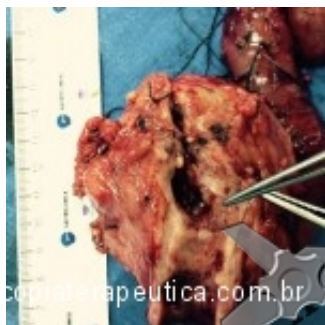

Imagem da peça cirúrgica após duodenopancreatectomia onde nota-se importante dilatação do ducto principal, a vegetação intraductal na altura do colo e a presença de lesão vegetante (ap adenocarcinoma) associada à dilatação de ductos secundários na cabeça do pâncreas.