



Lesão subepitelial de parede posterior de corpo gástrico



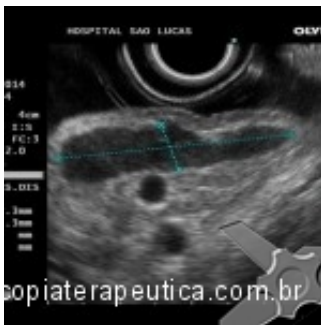

Medida



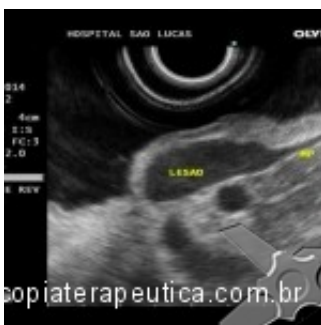

Lesão localizada na quarta camada



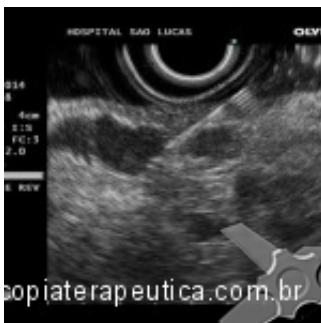

Punção ecoguiada

