Na retrovisor, a FPL deve envolver a cárdia, abraçando o aparelho em quase 360°. Avaliar se a válvula está paralela à demarcação do aparelho ou se está torcida



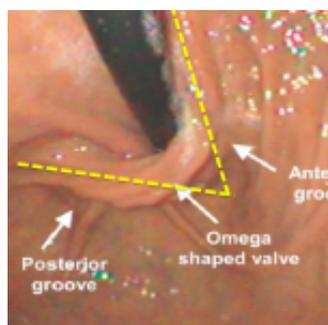

FPL parcial envolve o aparelho em menos de 360°, mas em mais de 180° (ou estaria desgarrada). O formato da FPL é da letra grega ômega.



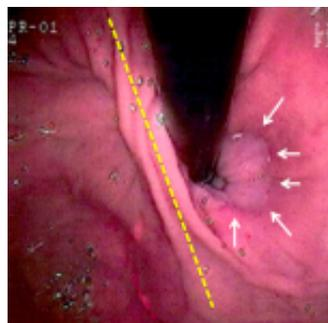

Fundoplicatura desgarrada. Não envolve o aparelho.



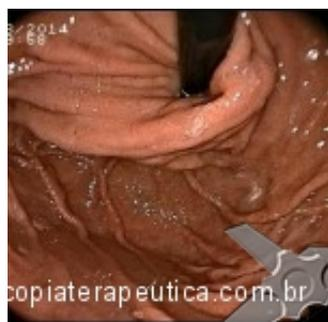

Braço posterior da FPL normal a Nissen



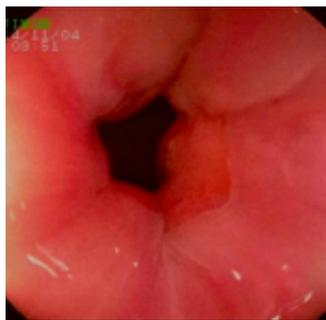

Na Visão Frontal, a TEG deve estar sob zona de pressão, ou seja envolta pela fundoplicatura



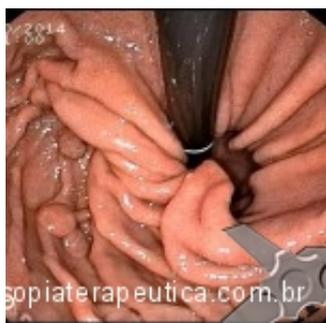

Fundoplicatura desgarrada e hiatoplastia aberta



Fundoplicatura íntegra, porém com hérnia para-hiatal



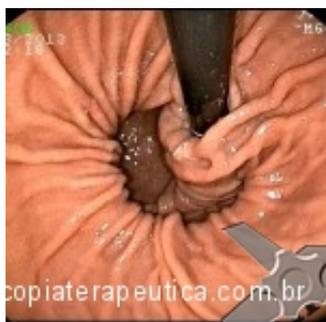

FPL migrada e hérnia para-hiatal



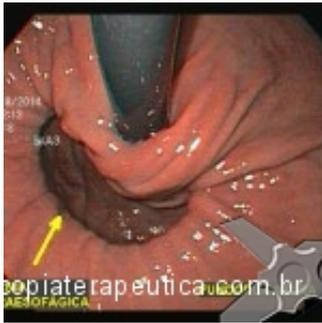

Fundoplicatura intra-abdominal e não desgarrada, porém com hérnia para-hiatal

