



Imagem da radioscopia mostrando fístula biliar pós-colecistectomia, com identificação de extravazamento de contraste na região do hepatocolédoco médio-proximal.



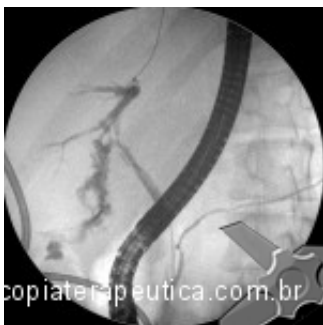

Imagem da radioscopia mostrando fístula biliar pós-colecistectomia, com identificação de extravazamento de contraste na região do hepatocolédoco médio-proximal.



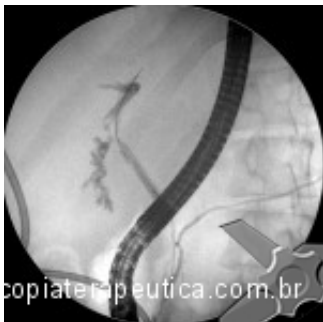

Imagem da radioscopia mostrando fístula biliar pós-colecistectomia, com identificação de extravazamento de contraste na região do hepatocolédoco médio-proximal.