



Duodeno com edema, enantema, friabilidade e sangramento espontâneo.



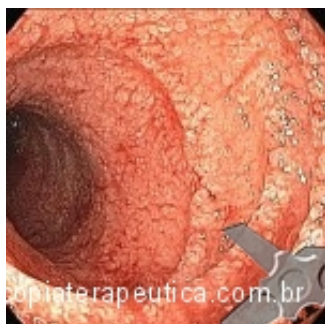

Duodeno com edema, enantema, friabilidade e sangramento espontâneo.



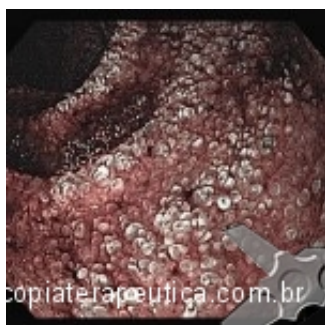

Duodeno com edema de criptas, friabilidade e sangramento espontâneo, observados ao NBI (narrow band imaging).



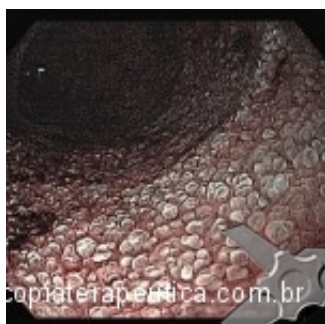

Duodeno com edema de criptas, friabilidade e sangramento espontâneo, observados ao NBI (narrow band imaging).



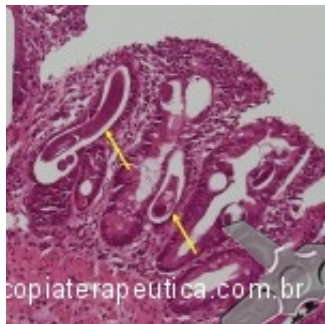

Presença de larvas de *Strongyloides stercoralis* em biópsia duodenal (setas).

