<https://endoscopiaterapeutica.com.br/wp-content/uploads/2019/04/ESD-CEC.mp4>

Homem, 70 anos, hipertenso, previamente hígido, foi referenciado à EDA por sintomas dispépticos de início recente. Etilista social de pequena quantidade, nunca fumou. Negava perda de peso ou disfagia. Exame físico sem anormalidades.



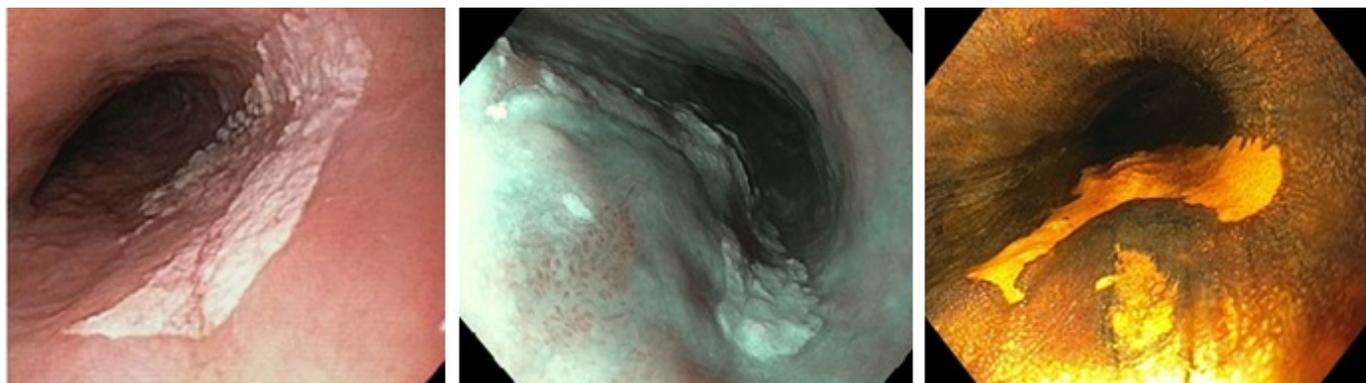

Na transição parede lateral direita/posterior, distando cerca de 24cm da ADS, observa-se lesão não polipóide plana, esbranquiçada, de aspecto rugoso, formato irregular, porém bem delimitada, medindo cerca de 25mm no maior eixo.

IPCL exibindo discreta dilatação, sinuosidade, calibre irregular e variação de formas.

Presença de extensa área iodo-negativa em exata correspondência a lesão descrita na luz branca e na cromoscopia com NBI



Submetido à ESD - Procedimento realizado pelo **Dr João Paulo Pontual**