

Paciente de 74 anos, com queixa de disfagia alta (cervical) para líquidos e sólidos não constante, não progressiva no último ano, associado a edema cervical e mau hálito. Realizou endoscopia digestiva, com achado de estenose de esôfago superior . Encaminhado para dilatação endoscópica.

A única foto é a que se segue:



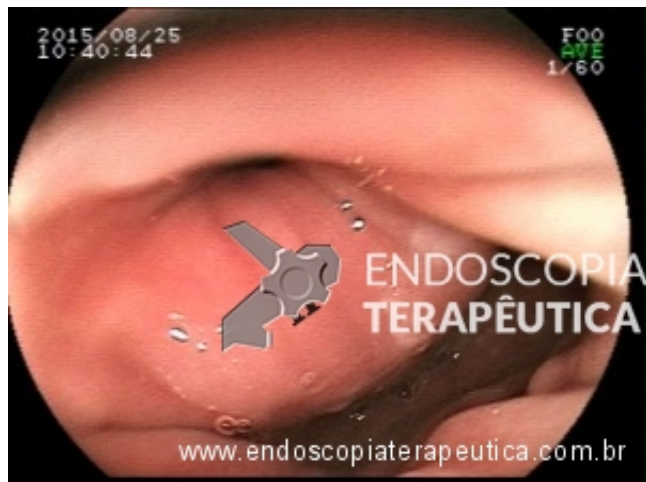

Sobre o diagnóstico, podemos afirmar: