



Doença de Crohn em remissão – pseudopólipo



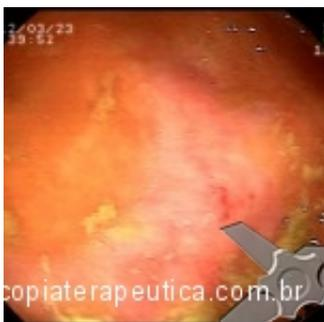

Doença de Crohn em remissão – cicatriz



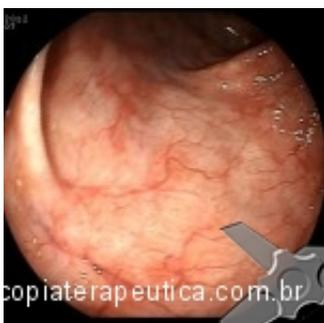

Doença de Crohn em remissão – cicatriz



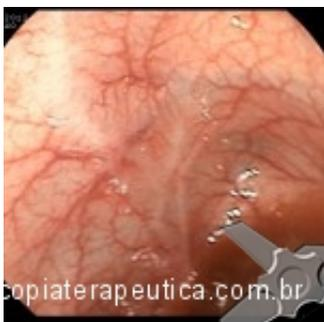

Doença de Crohn em remissão – cicatriz



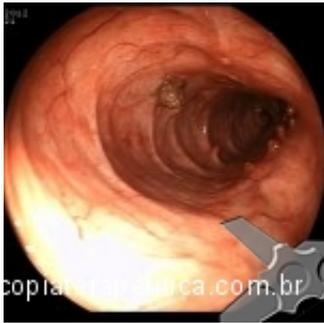

Doença de Crohn em remissão – pseudopólipos



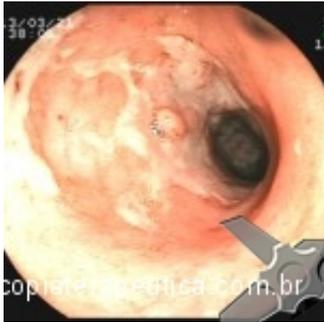

Doença de Crohn em atividade – proctite



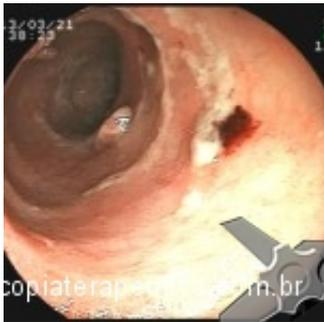

Doença de Crohn em atividade – proctite



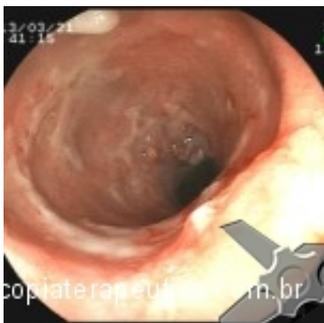

Doença de Crohn em atividade – proctite



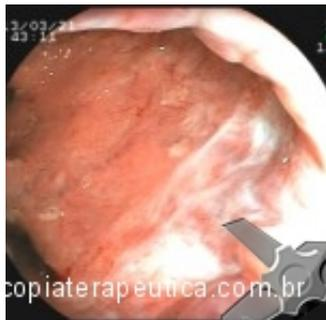

Doença de Crohn em atividade



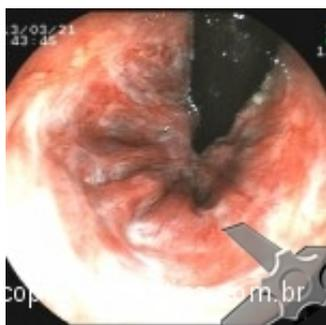

Doença de Crohn em atividade – proctite



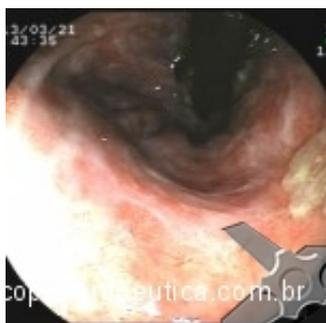

Doença de Crohn em atividade – proctite



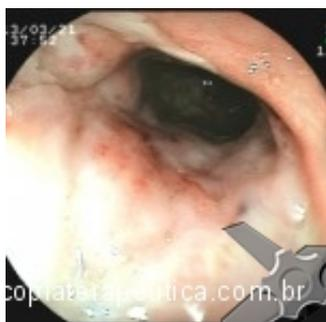

Doença de Crohn em atividade



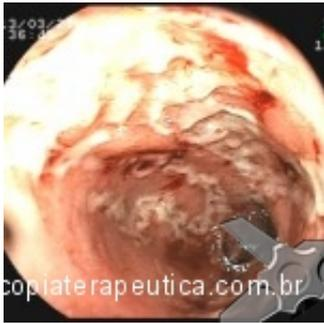

Doença de Crohn em atividade



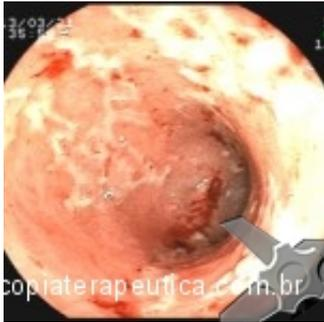

Doença de Crohn em atividade



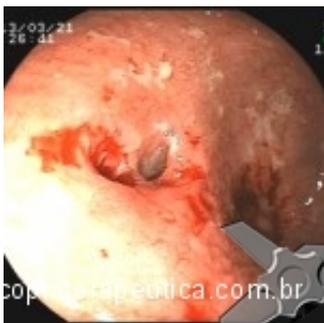

Doença de Crohn em atividade – estenose se anastomose ileocolônica



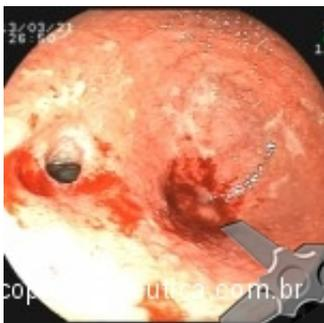

Doença de Crohn em atividade – estenose se anastomose ileocolônica



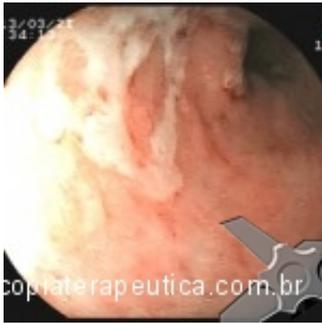

Doença de Crohn em atividade



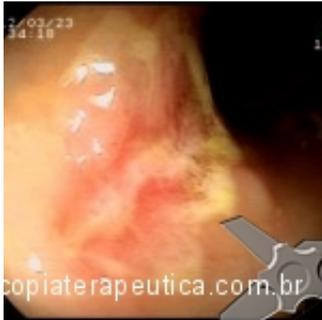

Doença de Crohn em atividade



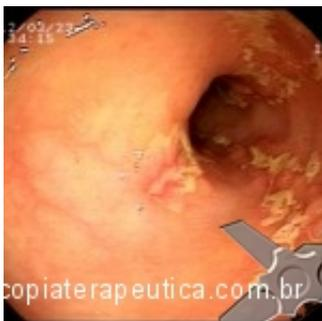

Doença de Crohn em atividade



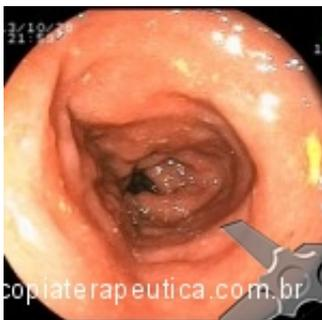

Doença de Crohn em atividade leve



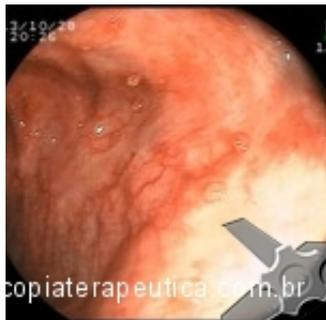

Doença de Crohn em atividade leve



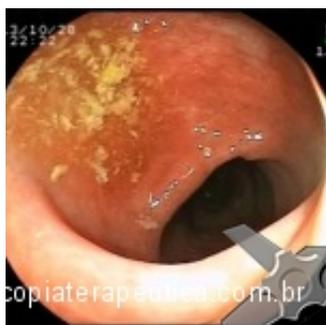

Doença de Crohn em atividade leve



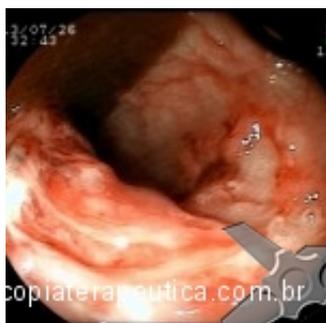

Doença de Crohn em atividade



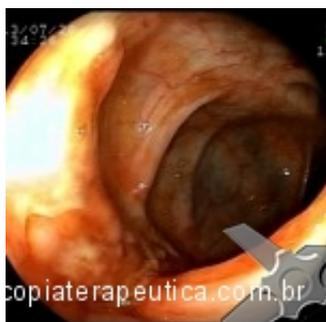

Doença de Crohn em atividade



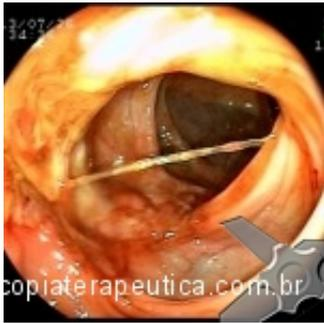

Doença de Crohn em atividade moderada (côlon esquerdo)



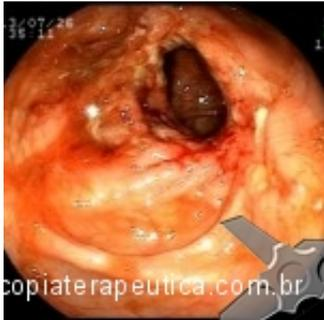

Doença de Crohn em atividade moderada (côlon esquerdo)



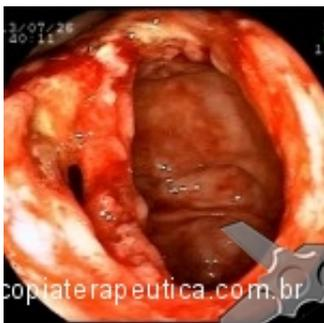

Doença de Crohn em atividade moderada (ceco)



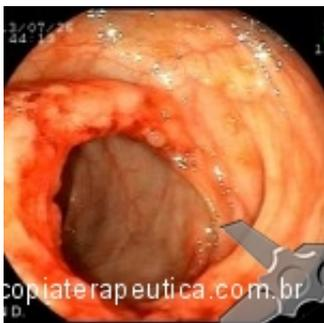

Doença de Crohn em atividade moderada (côlon esquerdo)



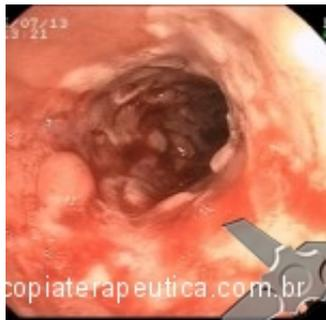

Doença de Crohn em atividade moderada



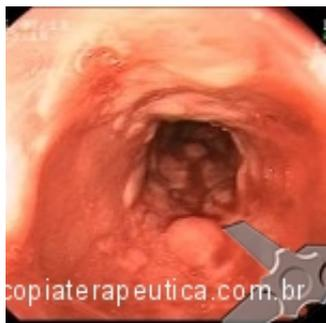

Doença de Crohn em atividade moderada



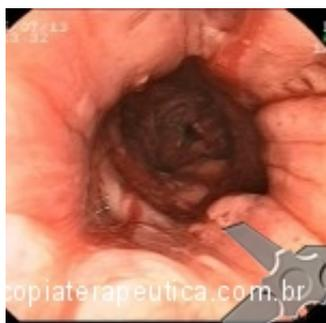

Doença de Crohn em atividade moderada



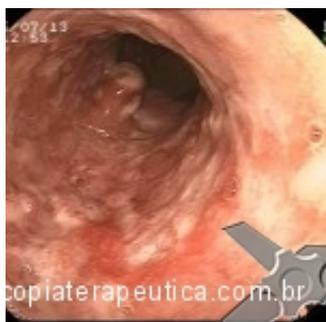

Doença de Crohn em atividade



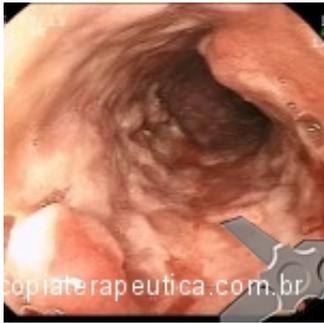

Doença de Crohn em atividade



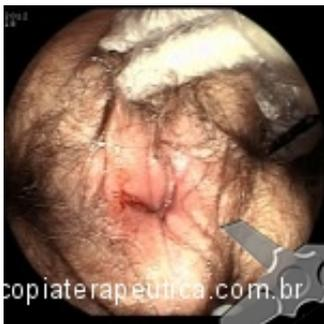

Doença de Crohn – Fissura



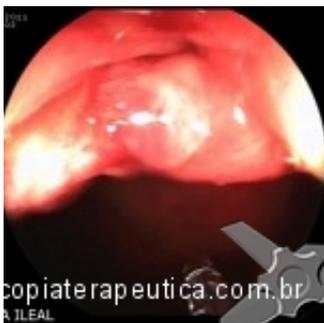

Válvula íleocecal – Íleite



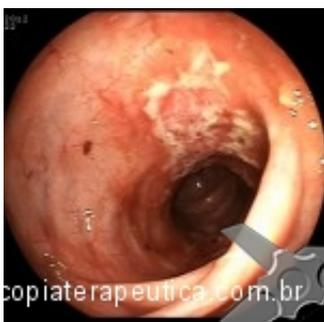

Doença de Crohn em atividade (cólon direito)



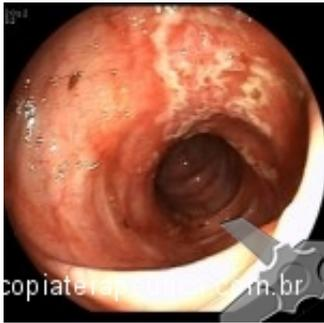

Doença de Crohn em atividade (transverso)



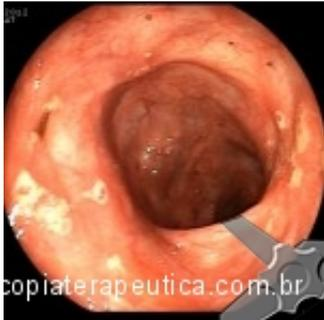

Doença de Crohn em atividade (transverso)



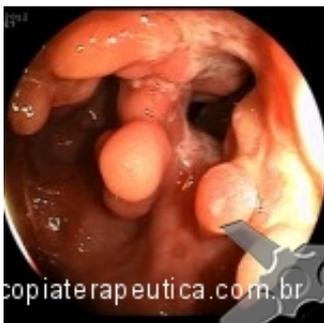

Doença de Crohn – Válvula íleo cecal deformada



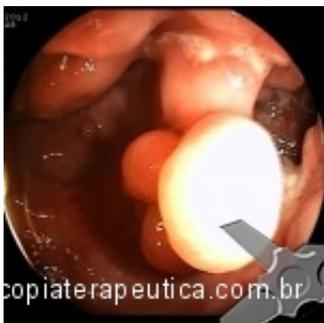

Doença de Crohn – Válvula íleo cecal deformada



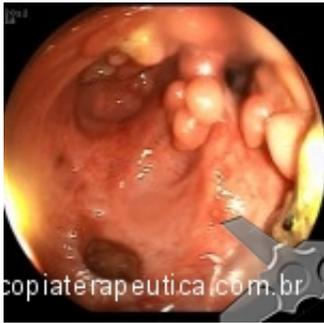

Doença de Crohn – Válvula íleo cecal deformada



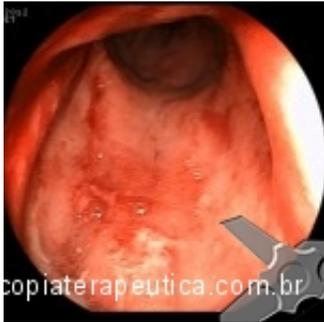

Doença de Crohn com proctite



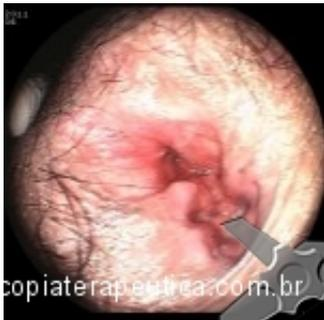

Doença de Crohn – Úlcera anal