



Paciente com estase após esofagectomia subtotal. Realizada dilatação com balão hidrostático até 20 mm.



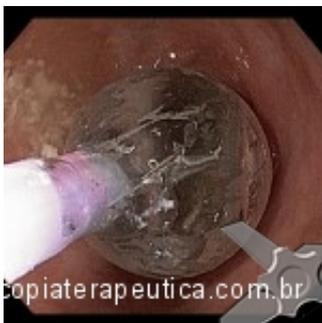

Paciente com estase após esofagectomia subtotal. Realizada dilatação com balão hidrostático até 20 mm.



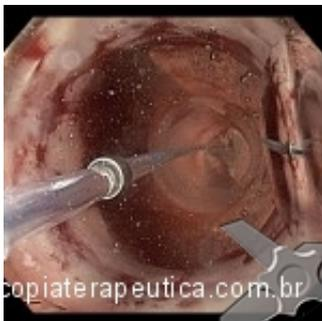

Paciente com estase após esofagectomia subtotal. Realizada dilatação com balão hidrostático até 20 mm. Note a cintura de isquemia e as lacerações da mucosa demonstrando dilatação efetiva



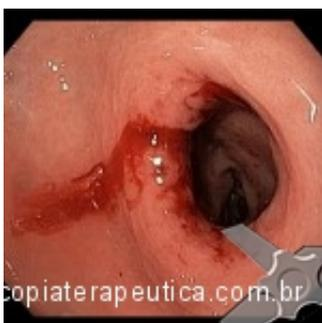

Paciente com estase após esofagectomia subtotal. Realizada dilatação com balão hidrostático até 20 mm. Note a cintura de isquemia e as lacerações da mucosa demonstrando dilatação efetiva

