



Visão frontal – sangue no duodeno sem localização da origem



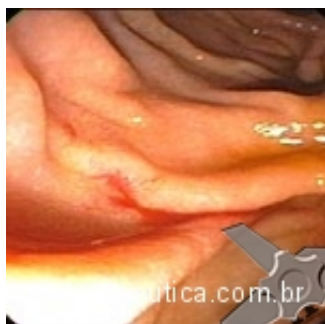

Lesão de Dieulafoy – duodenoscópio

