



Corpo estranho – palito plástico no antro gástrico



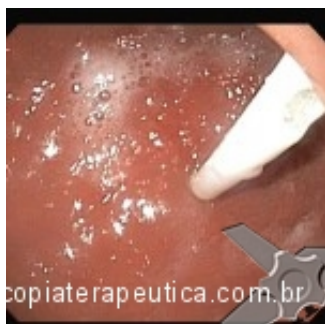

Palito plástico no antro gástrico



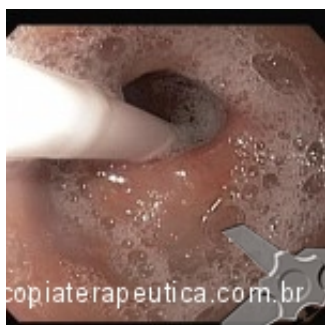

Extremidade do palito migrado através do piloro



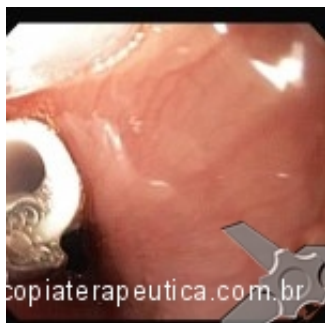

Remoção com pinça dente de rato

