



Corpo estranho impactado logo abaixo do cricofaríngeo



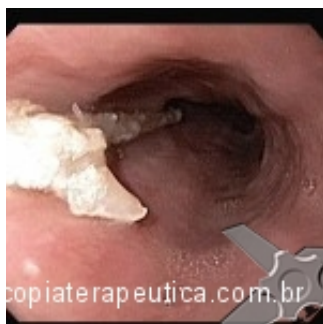

Corpo estranho esofágico



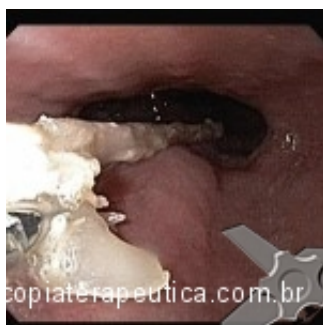

Apreensão com pinça dente de rato



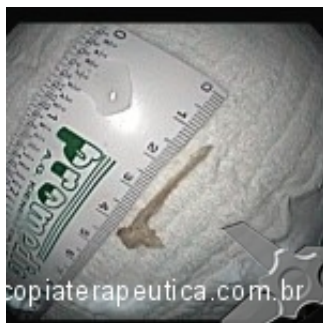

Corpo estranho após a remoção endoscópica

