



Notam-se à colonoscopia, próximo ao ângulo esplênico, úlceras ativas, recobertas por fibrina, longitudinais, com mucosa de aspecto normal ao redor, compatíveis com colite isquêmica.



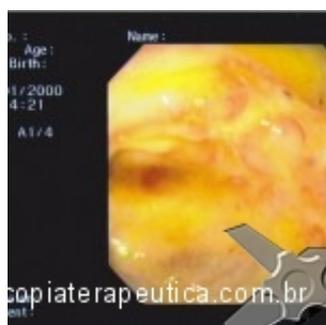

Úlcera ativa, com fibrina, em paciente com colite isquêmica.



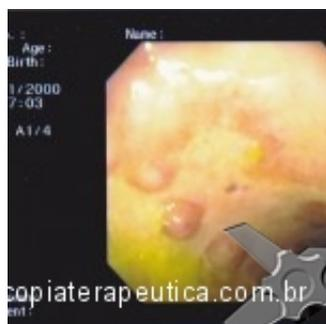

Notam-se à colonoscopia, próximo ao ângulo esplênico, úlceras ativas, recobertas por fibrina, longitudinais, com mucosa de aspecto normal ao redor, compatíveis com colite isquêmica.