



Tipo 0 (= lesões precoces) são classificadas em 3 grupos:

- tipo 0-I, polipóide

- tipo 0-II, não polipóide e não escavado
- tipo 0-III, não polipóide com úlcera franca

Os subgrupos I e II são novamente segmentados.

Tipo 0-I incluem duas variantes:

- pediculado (0-Ip)
- séssil (0-Is)

Tipo 0-II incluem 3 variantes:

- discretamente elevado (0-IIa)
- completamente plano (0-IIb)
- discretamente deprimido sem úlcera (0-IIc)

Existem ainda subtipos mistos (ex. 0-IIa + IIc)

As lesões IIc e III, habitualmente adenomas, apresentam uma alta incidência de câncer invasivo, independentemente das dimensões.

Morfologicamente os pólipos são classicamente classificados como pediculados, sésseis, e planos. De modo a padronizar e uniformizar a informação quanto à caracterização dos pólipos recorre-se habitualmente à classificação de Paris.

Veja também:

[Classificação das neoplasias colorretais precoces segundo Workshop de Paris](#)

Ref: The Paris endoscopic classification of superficial neoplastic lesions: esophagus, stomach, and colon. *Gastrointest Endosc* 2003;**58**:S3–S43.



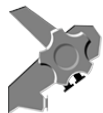

**ENDOSCOPIA
TERAPÊUTICA**