

Classificação de Borrmann - Câncer gástrico avançado

A apresentação macroscópica do câncer gástrico avançado é bastante variável. A classificação de Borrmann é a mais utilizada entre os endoscopistas.

Borrmann I

Lesão polipóide ou vegetante, bem delimitada.



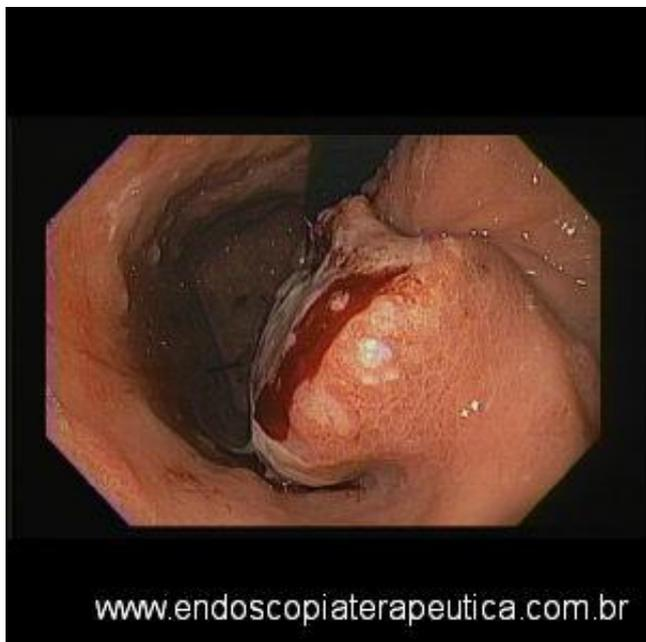

Borrmann II

Lesão ulcerada, bem delimitada, de bordas elevadas.



Borrmann III

Lesão ulcerada, infiltrativa em parte ou em todas as suas bordas.



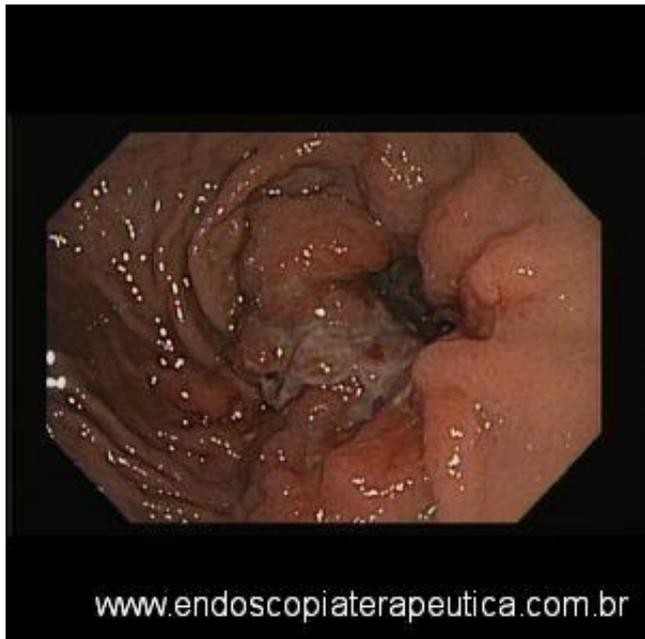

Borrmann IV

Lesão difusamente infiltrativa, não se notando limite entre o tumor e a mucosa normal.



