



Lesão plana esofágica com alteração de cor



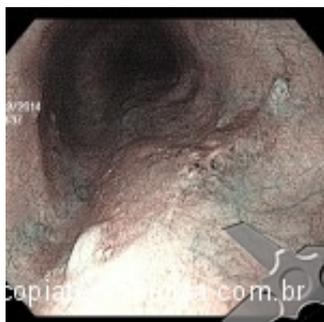

Lesão plana esofágica com alteração de cor. Ao NBI apresenta perda da trama vascular e coloração escurecida



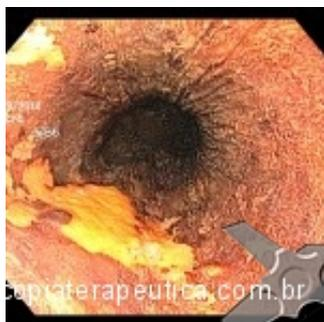

Lesão plana esofágica não corada ao Lugol. O termo correto neste caso é neoplasia superficial de esôfago, visto que a neoplasia precoce de esôfago depende da ausência de metástases linfonodais



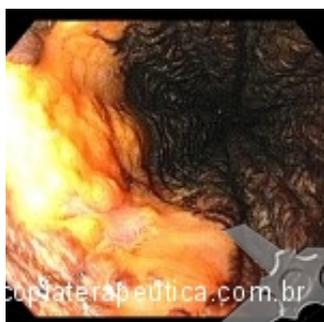

Lesão plana esofágica não corada ao Lugol. O termo correto neste caso é neoplasia superficial de esôfago, visto que a neoplasia precoce de esôfago depende da ausência de metástases linfonodais



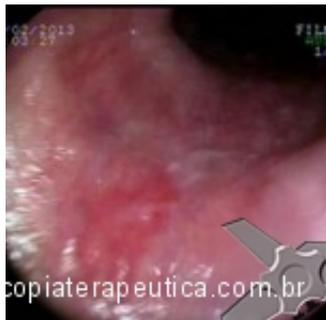

Lesão plana esofágica com alteração de cor



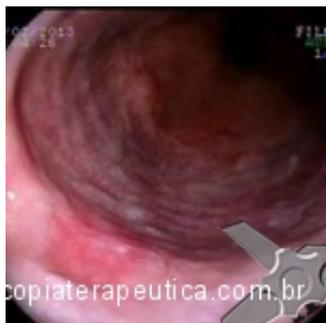

Lesão plana esofágica com alteração de cor



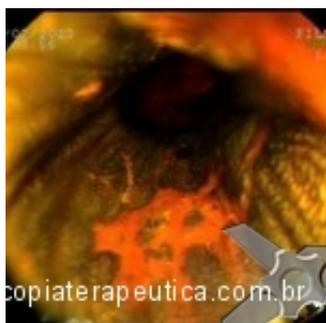

Lesão plana esofágica não corada ao Lugol. O termo correto neste caso é neoplasia superficial de esôfago, visto que a neoplasia precoce de esôfago depende da ausência de metástases linfonodais



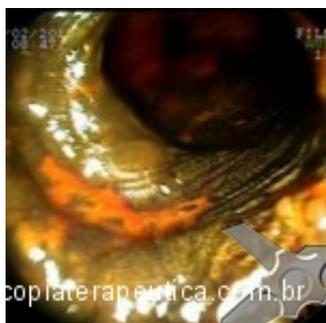

Lesão plana esofágica não corada ao Lugol. O termo correto neste caso é neoplasia superficial de esôfago, visto que a neoplasia precoce de esôfago depende da ausência de metástases linfonodais

