

Esofagite erosiva em paciente com banda gástrica



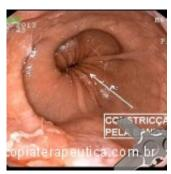

Esofagite erosiva em paciente com banda gástrica



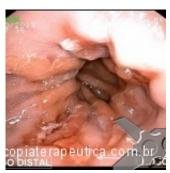

Esofagite erosiva em paciente com banda gástrica



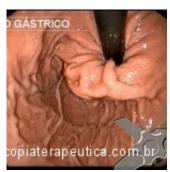

Retrovisão demonstrando abaulamento característico da banda gástrica bem posicionada



Banda gástrica – retrovisão



Banda gástrica – retrovisão



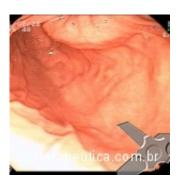

Banda gástrica – retrovisão



Banda gástrica – retrovisão

2/3



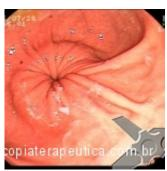

Banda gástrica – Visão esôfago superior



3/3