



Lesão na papila duodenal maior.



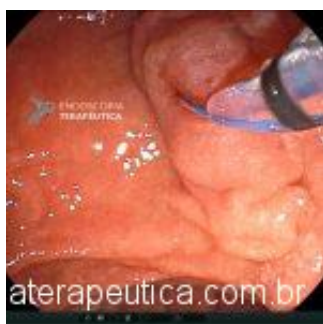

Cateterização pancreática com papilótomo e fio guia 0.025 inch.



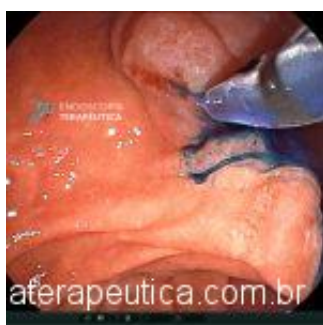

Injeção de azul de metileno (0.5%) no ducto pancreático.



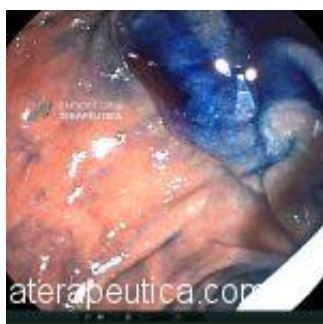

Cromoscopia da lesão na papila com corante (azul de metileno 0.5%).



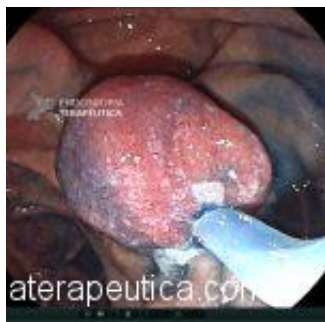

Ressecção da lesão na papila com alça diatérmica.



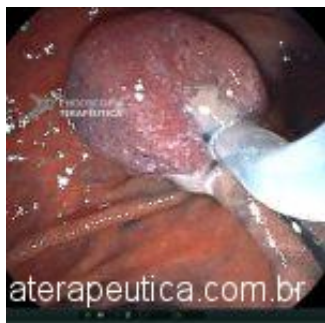

Ressecção com alça diatérmica.



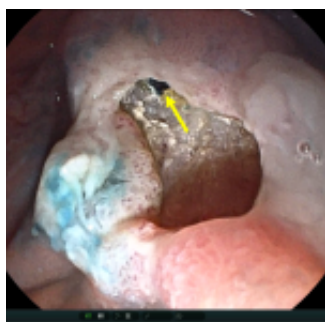

Leito pós ressecção, onde observa-se saída do corante pelo ducto pancreático (seta amarela).



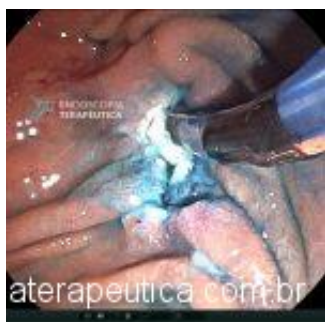

Cateterização pancreática após ampulectomia.



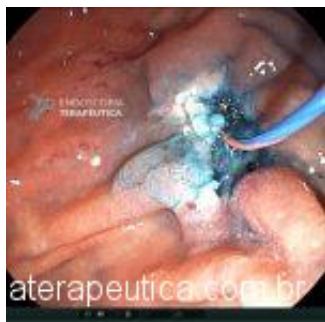

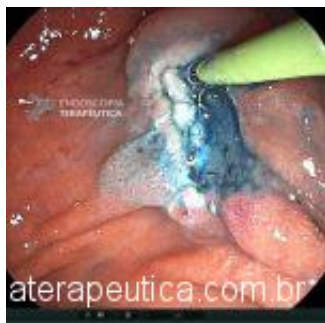

Passagem de prótese pancreática (5Fr por 5 cm) pós-ampulectomia.



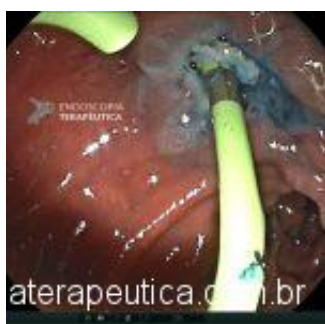

Prótese plástica pancreática pós-ampulectomia (5 Fr por 5 cm).



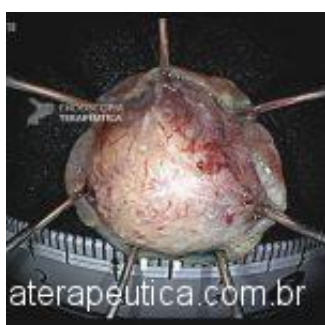

Face posterior da peça pós-ampulectomia mostrando integridade da cápsula da lesão.

AP: paraganglioma gangliocítico em muscular da mucosa e submucosa; não há indícios morfológicos de malignidade; margens laterais e profundas livres de neoplasia.

