

<http://endoscopiaterapeutica.com.br/wp-content/uploads/2016/09/Variz-de-fundo-gastrico-cianoacrilato.mp4>

Paciente do sexo feminino, 67 anos, com anemia e história de episódios frequentes de melena. À endoscopia foi diagnosticada grande variz de fundo gástrico. Devido à história de hemorragia prévia foi optado pela obliteração com cola de cianoacrilato.

A obliteração de varizes gástricas com cianoacrilato é um tratamento efetivo e com baixo índice de complicações. Porém, alguns cuidados técnicos devem ser observados:

- Utilizar aparelho de visão frontal, lubrificando sua estrutura externa distal com silicone ou lipiodol para prevenir a adesão do cianoacrilato ao aparelho
- Inserir também no canal de trabalho do aparelho soluções lubrificantes como silicone para facilitar a inserção do cateter e evitar adesão potencial do cianoacrilato
- Evitar realizar sucção de secreções durante o procedimento (evita possível sucção acidental de cianoacrilato extravasado)
- Utilizar cateter injetor pré escovado com solução salina (ou com lipiodol).
- Preparar o adesivo tissular a ser injetado em solução habitual de 1:1 de cianoacrilato e lipiodol
- Após a punção da variz injetar a solução de cianoacrilato e seguir com a injeção de solução salina para total remoção do adesivo tissular de dentro do cateter e inserção no lúmen do vaso
- Quando retirar a agulha do interior do vaso (atentar para realizar isso de forma ágil após a injeção para evitar impactação do cateter ao adesivo tissular dispensado no vaso), realizar nova injeção de solução salina para lavagem completa do cateter do lúmen gástrico
- Logo que a injeção for completada, retirar o aparelho com a agulha recolhida e o cateter no seu interior. Com o aparelho removido do paciente, expõe-se o cateter e corta-se a sua ponta, evitando o contato do cianoacrilato residual do cateter com o canal de trabalho.
- Limpar a ponta do aparelho com silicone e atentar para uma lavagem adequada dos canais de trabalho

Para saber mais sobre o tratamento das varizes de fundo gástrico acesse o link abaixo:

<http://endoscopiaterapeutica.com.br/assuntosgerais/assuntos-gerais-tratamento-endoscopico-de-varizes-de-fundo-gastrico/>



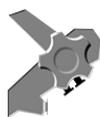

**ENDOSCOPIA  
TERAPÊUTICA**

[fundo-gastrico/](http://endoscopiaterapeutica.com.br/assuntosgerais/assuntos-gerais-tratamento-endoscopico-de-varizes-de-fundo-gastrico/)